SIMETRIS
Sistem Informasi Manajemen Terintegrasi Rumah Sakit
RSPAU dr. SUHARDI HARDJOLUKITO - Pusat Kesehatan TNI Angkatan Udara

IDENTITAS PASIEN | SRI WISRAYA, NY | # 00062584 | 27-10-2026 07:23:57 | Poli Mata | - / - | dr. SUPANJI , Sp. M., M.Kes | Vitreo Retina

APOTEKER
NURHASNA SUSHMITA SARI, S. FARM
29-10-2026 15:34:03

Scroll To top

Advanced Search

ASKEP - CPPT (Nurhasna S, S.Farm., Apt)

LIST REGISTRASI 29 OCT 2026

RAWAT INAP

No	Tgl Reg	No RM	Nama	Ruang	No. Reg

-- SEMUA RUANG --

00062584

Nama Pasien

Cari Pasien Reset

DATA PRIBADI PASIEN PER 29 OCT 2026

No. Registrasi	**01060120260021266401 5**	Jenis Kel./Gol.Darah	**Perempuan / O**
Tanggal Registrasi	**27-10-2026**	Sub Instalasi/Poli	**Poli Mata**
No. RM / No. Ident	**00062584 / 3402126809620004**	Sub Divisi	**Vitreo Retina**
Nama	**SRI WISRAYA, NY**	Kamar/No. Bed	**- / -**
Alamat	**MAGUWO RT 18 WONOCATUR BANGUNTAPAN BANTUL**	Cara Bayar	**JKN Non PBI**
		Alergi	
No. Telp.	**085743334481**	Alergi Obat	
Tanggal Lahir	**28-09-1962 (64 th 1 bln 1 hr)**	Nama DPJP	**dr. SUPANJI , Sp. M., M.Kes**
Agama	**ISLAM**		

MENU

- **RESUME HISTORY (PROFIL RINGKAS MEDIS)**
- **BERKAS RM**
- **MATRIK HASIL LAB**
- **HISTORY HASIL LAB**
- **HISTORY HASIL RADIOLOGI**
- **HISTORY HASIL PATOLOGI**
- **HISTORY HASIL PEMERIKSAAN LAIN**
- PEMERIKSAAN AWAL ●
- SUBYEKTIF - (S) ●
- OBYEKTIF - (O) ○
- PENGKAJIAN DOKTER
  - STATUS OFTALMOLOGIS ●
- GAMBAR ●
- DOKUMEN EKSTERNAL ○
- PEMERIKSAAN LEPRA ○
- INDIKATOR KLINIS KULIT ○
- ASESMEN / TEMUAN KLINIS - (A) ○
- DIAGNOSA ●
- PLANNING - (P)
  - PROSEDUR ICD9-CM ●
  - RENCANA TINDAKAN ●
  - RESEP ○
  - WO PENUNJANG ○
  - PENGELOLAAN TRANSFUSI DARAH ○
  - EDUKASI PASIEN ○
- LEMBAR KONSULTASI ○
- JAWABAN KONSULTASI ○
- KONDISI AKHIR ●
- LAPORAN OPERASI ○
- SURAT KETERANGAN SAKIT ○
- SURAT KETERANGAN ○
- PENGANTAR RAWAT INAP ○
- LAPORAN & SEBAB KEMATIAN ○

HISTORY HASIL RADIOLOGI

History Hasil Lainnya 5

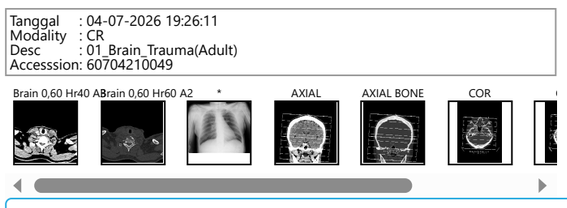
04-07-2026 19:25:33 | 16-05-2026 10:25:04 | 11-07-2023 16:29:34

Tanggal Pemeriksaan : **04/07/2026 19:25:33** **Hasil 3 bulan 27 hari yang lalu**
Asal Bangsal : **IGD**

No	Pemeriksaan
1	CTS Head
2	RO Thorax PA

Photo Radiologi

Viewer	Link
Oviyam	CR
OHIF	CR



CTS Head

No RM : 00062584
Nama : Sri Wisraya, Ny
Tanggal Periksa : 04/07/2026 19:25
Tanggal Hasil : 04/07/2026 20:31
Tanggal Verif Hasil : 04/07/2026 20:32
Dokter Ahli/Konsulen : dr. Rizki Adri Yudha, Sp.Rad (K) RI, M.M
Dokter Pemeriksa :

Keterangan Klinis
ckr

Vital Sign & Assesment Nyeri
Tidak Dilakukan

Uraian Hasil Pemeriksaan

CT scan kepala dengan potongan axial slice interval 5 mm, dimulai didaerah basis sampai vertex, Scanning tanpa memakai kontras media.

Tampak pembengkakan jaringan lunak di daerah zygomaticum kiri sampai frontalis kiri disertai dengan lesi hiperdens di dalamnya. HU : 69-75.
Tampak fraktur linier pada os zygomaticum kiri dan os frontalis kiri.
Calvaria dan jaringan lunak ekstrakranial lainnya dalam batas normal.
Sulci dan gyri corticalis, fissura sylvii bilateral, dan fissura interhemisfer masih tampak normal.
Bentuk dan posisi ventrikel lateralis kanan dan kiri tampak simetris. Ukuran ventrikel lateralis bilateral, ventrikel 3 dan ventrikel 4 dalam batas normal.
Sisterna basalis dan ambiens dalam batas normal.
Parenkim cerebri lainnya, cerebellum, dan batang otak tidak menunjukkan adanya lesi yang memberikan densitas patologis.
Daerah sela tursika dan juxtasella masih dalam batas normal.
Tampak kalsifikasi fisiologis di daerah glandula pinealis dan pleksus choroideus bilateral.
Mastoid air cell bilateral yang terscaning dalam batas normal.
Sinus maksilaris bilateral, ethmoidalis bilateral dan frontalis kanan tampak berselubung
Bulbus oculi dan ruang retrobulber bilateral dalam batas normal.
Tidak tampak pergeseran struktur garis tengah.

Kesan
Kesimpulan :
- Pembengkakan jaringan lunak di daerah zygomaticum kiri sampai frontalis kiri disertai dengan lesi hiperdens di dalamnya. HU : 69-75 e.c Hematoma.
- Fraktur linier pada os zygomaticum kiri dan os frontalis kiri.
- Hematosinus maksilaris kiri.
- Sinusitis maksilaris kanan, ethmoidalis bilateral dan frontalis kanan.
- Tidak tampak tanda-tanda perdarahan, lesi iskemik, SOL/ neoplasam, malformasi vaskuler maupun kelainan lainnya.

(http://instl.stream:3000)